

26 mag 2023

# Il parto distocico incide sul 40% dei casi

di **Redazione** — 26 Maggio 2023 in **Sanità** Tempo di lettura: 3 minuti

## L'ecografia in sala parto è uno strumento utile per una diagnosi tempestiva

di **Marinella Proto Pisani**

Un parto distocico, ossia che si allontana dalla fisiologia ed in cui possono verificarsi anomalie e difficoltà, incide sul 40% circa dei parti. Ancora oggi, la diagnosi viene fatta attraverso la sola visita ostetrica, come nel 1700 e poche tecnologie sono state approntate per il monitoraggio del travaglio.

L'ecografia ha rivoluzionato la semeiotica ostetrica classica e se per decenni il focus prevalente è stato il feto, ossia lo *screening* delle malformazioni fetali e delle anomalie di crescita fetale, più di recente l'interesse è stato rivolto all'evento Travaglio di Parto.

«L'ecografia in sala parto» è stata al centro dell'incontro rivolto a ginecologi ed ostetriche, presso l'EuTylia Academy, che ha visto l'intervento a Napoli, dei massimi esperti del campo. Presenti, insieme all'Amministratore Delegato EuTylia, Vito Esposito e ad una platea di xx partecipanti, il **Prof. Enrico Maria Ferrazzi**, Professore ordinario di Ginecologia e Ostetrica dell'Università degli Studi di Milano, Direttore dell'Unità complessa di Ostetrica e del Mangiagalli Center, che ha aperto i lavori con l'«*Evoluzione antropologica del parto*». Il Prof. Tullio Ghi, Professore Ordinario di Ginecologia e Ostetrica e Direttore dell'Unità Operativa di Ostetrica e Ginecologia (Dipartimento di Area Materno-Infantile) Azienda ospedaliera Universitaria di Parma, ha affrontato le *Evidenze obiettive ecografiche dei fenomeni meccanici del parto e le Evidenze scientifiche e le linee guida per la ecografia in sala parto*. Infine, la dott.ssa Floriana Carbone, Dirigente Medico in Ostetrica e Ginecologia, presso la Mangiagalli Policlinico Milano IRCCS Ca Granda e membro del comitato SIEOG di Ecografia in Sala Parto, ha illustrato alcuni casi clinici ecografici di distocie del periodo espulsivo ed il ruolo dell'ecografia nella diagnosi di sproporzione feto pelvica.



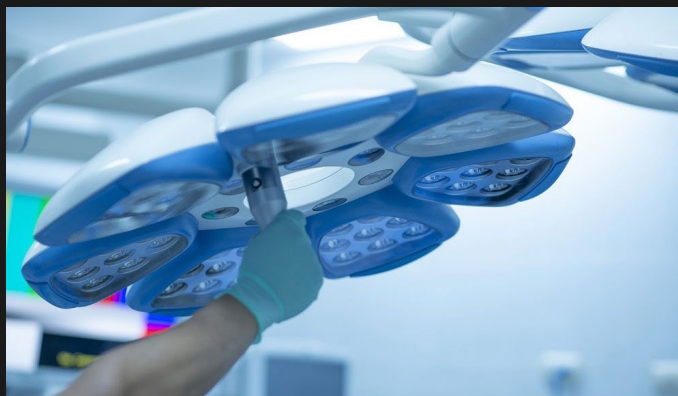

## La scelta più opportuna in tempo utile

L'Ecografia *intrapartum* rappresenta una metodica di grande potenzialità, che consente di valutare in maniera obiettiva la posizione, la stazione, la discesa e la rotazione della testa fetale nel canale da parto. In tal modo, è possibile seguire il travaglio in modo più obiettivo rispetto alla sola visita ostetrica, diagnosticare tempestivamente una distocia e prendere la scelta più opportuna in tempo utile, tra il ricorso ad un parto operativo oppure ad un taglio cesareo *intrapartum*. Da studi in letteratura emerge con sempre maggiore evidenza che l'utilizzo dell'ecografia in sala parto è di utile supporto per la gestione di un travaglio ostruito e fornisce una documentazione dell'andamento del travaglio.

Più di recente, si sta formando a livello scientifico una vera e propria scuola di «*pelvimetria ecografica*» che consente di valutare il bacino della donna in maniera oggettiva e paziente-specifico: questa valutazione diventa essenziale al fine di diagnosticare la sproporzione fetopelvica e consente di adottare la migliore strategia di condotta clinica, ad esempio scegliendo di offrire l'induzione ad un *timing* appropriato. «L'ecografia ostetrica sovrapubica e perineale in corso di travaglio è uno strumento utile per ridurre i rischi connessi a quel complesso fenomeno che è il travaglio di parto», afferma l'AD EuTylia Vito Esposito. «Siamo orgogliosi di aver ospitato esperti di così alto livello, consapevoli che lo sforzo nel realizzare giornate di aggiornamento professionale come queste possono concretamente contribuire a migliorare la conoscenza di strumenti idonei a promuovere ed aumentare la qualità, l'efficacia e la sicurezza del parto»

[CLICCA QUI PER L'ARTICOLO ONLINE](#)